

Entidades Colaboradoras



Colegio Oficial de Médicos
de Pontevedra



Diputación de Pontevedra



Cámara de Comercio de
Pontevedra



Turismo Rías Baixas



Concello de Pontevedra



1º CONGRESO INTERNACIONAL DE OZONOTERAPIA

PRIMER CONGRESO INTERNACIONAL DE AEPROMO
"NUEVOS HORIZONTES PARA LA OZONOTERAPIA"

Y
Curso Precongreso (teórico-práctico): "*Factores de crecimiento y ozonoterapia*" y
"*Ozonoterapia en pediatría*"

Asociación Española de Profesionales Médicos en Ozonoterapia (AEPROMO)

Congreso: Palacio de Congresos, Pontevedra (Galicia)
Viernes 5 y sábado 6 de junio de 2009

Precongreso: Ilustre Colegio Oficial de Médicos de Pontevedra y Centro de Ozonoterapia Salud (máximo
número: 40 personas)

Jueves 4 de junio de 2009

Evento de Carácter Científico reconocido de Interés Sanitario por la Consellería de Sanidade de la Xunta de Galicia el 3 de febrero de 2009, de conformidad al artículo 2 de la Orden del 7 de mayo de 1992 por la cual se regula el reconocimiento de interés sanitario para actos de carácter científico (Diario Oficial de Galicia No. 103 de 1 de junio de 1992). Por primera vez en la historia de la ozonoterapia en España – lo que constituye un gran hito y un punto de partida muy significativo – un congreso de ozonoterapia ha sido declarado de "interés Sanitario"

Patología dolorosa de la Columna

*Tratamientos combinados con
Ozonoterapia*

Dr. Fernando Kirchner



Gabinet Mèdic Maresme



Tratamiento del dolor

Especialidades Médicas

Medicina General:

Dr. Alberto Benchimol

Homeopatía :

Dra. Ingrid Venegas

Ginecología :

Dr. Adolfo Sanginés

Cirugía Vasculuar y Ecodoppler :

Dr. Jaime Hospedales

Ortopedia y Traumatología :

Dr. Fernando Kirchner

Cirugía General :

Dr. Oscar Estrada Dr. Jaime Jimeno

Neumonología :

Dr. Alejandro Martínez-Fraga

Reumatología :

Dr. Jose M^a Valls

Endocrinología :

Dr. Luis Ernesto Gonzalez

Nutrición y Obesidad :

Dr. Benchimol

Medicina interna:

Dra. Margarita Barris

Podología :

Ldo. Jacint Andreu

Psicología Clínica y Familiar :

Lda. Mercè Ferrer

Rehabilitación y Fisioterapia :

Lda. Nuria Sedano Lda. Clara Guisado

Ozonoterapia :

Dr. Fernando Kirchner Ldo. J. Andreu

Laboratorio de Análisis Clínicos:

Lab. Coll Garcés

Masoterapia y Reflexología Podal:

Sra. Nuria Sedano Sr. Federico Ubeda

Osteopatía y Acupuntura :

Ldo. Oscar Sempere

Procedimientos mínimamente invasivos

- *En consulta*
- *En quirófano ambulatorio*
- *En quirófano con sedación y corta estancia*

Tratamientos en consulta

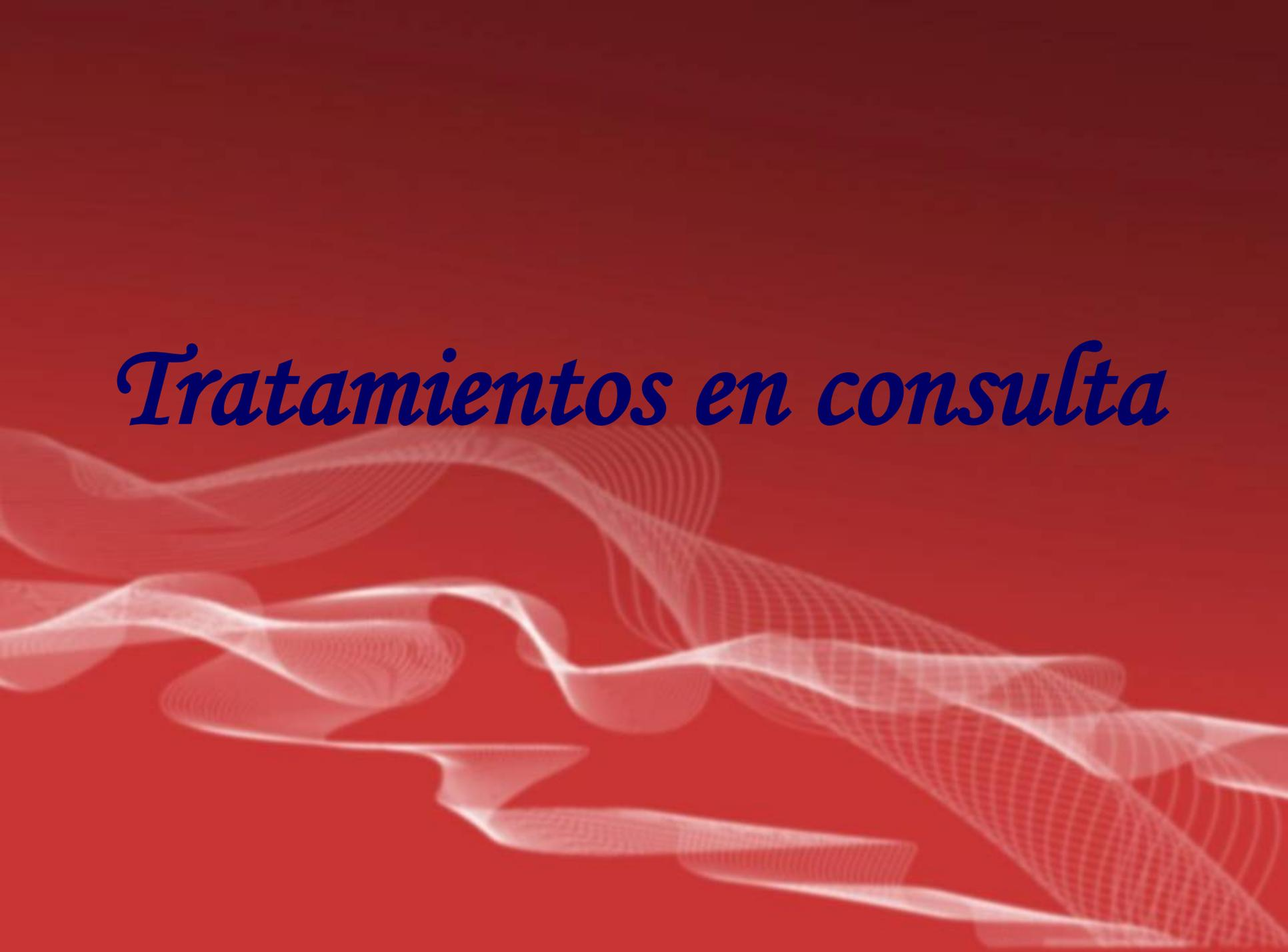

The background features a solid red-to-orange gradient. Overlaid on this are several layers of white, semi-transparent, wavy lines that create a sense of motion and depth, resembling a stylized DNA helix or a complex wave pattern.



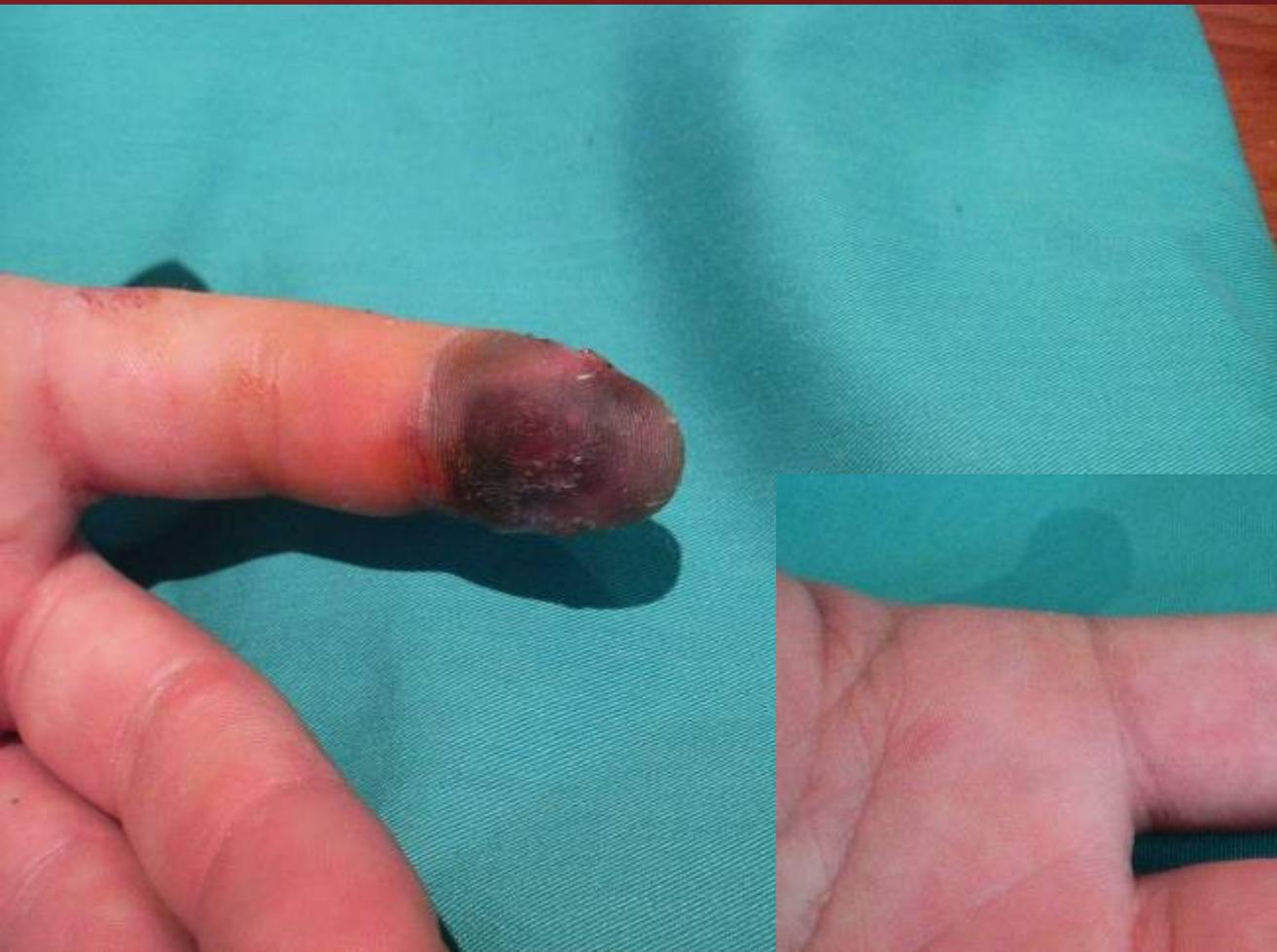

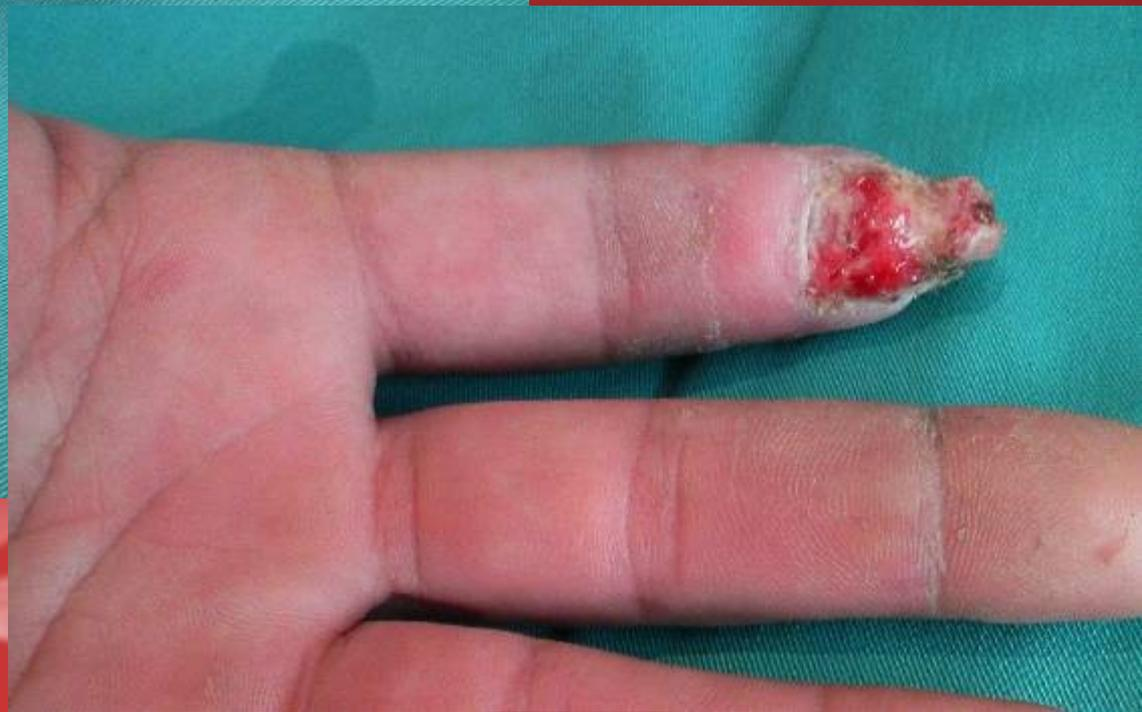

Necrosis pulpar con pistola de alta presión

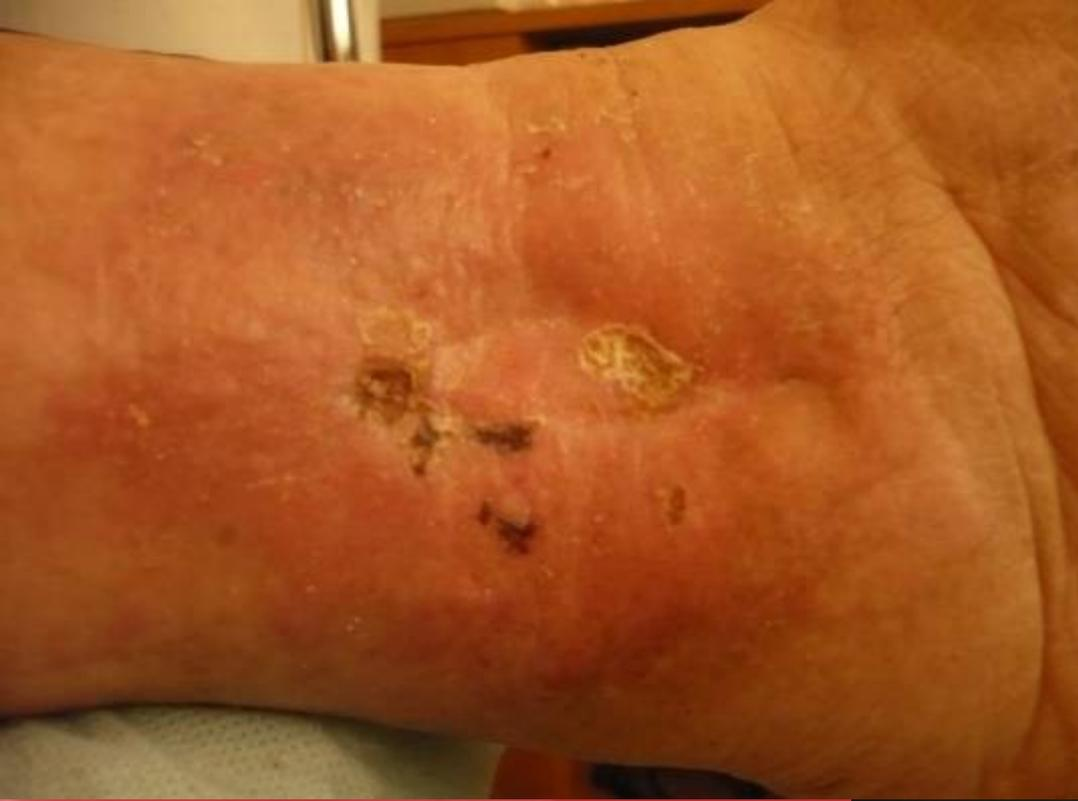

Úlcera vascular
Bolsas

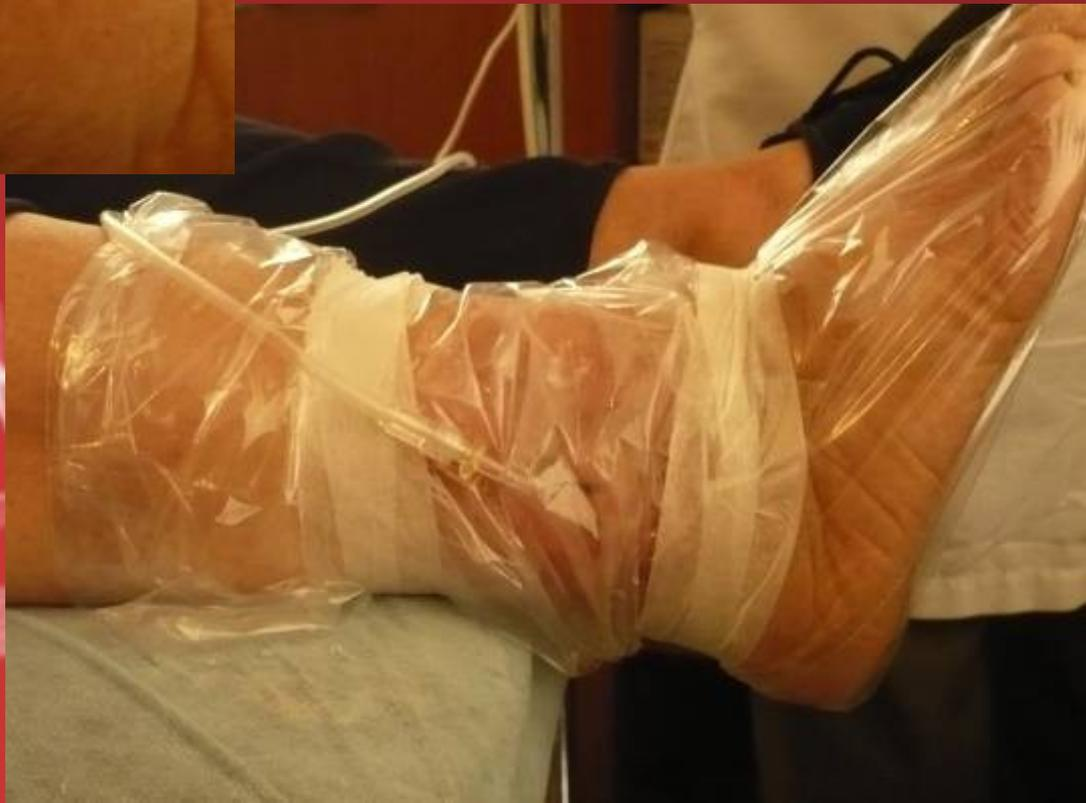

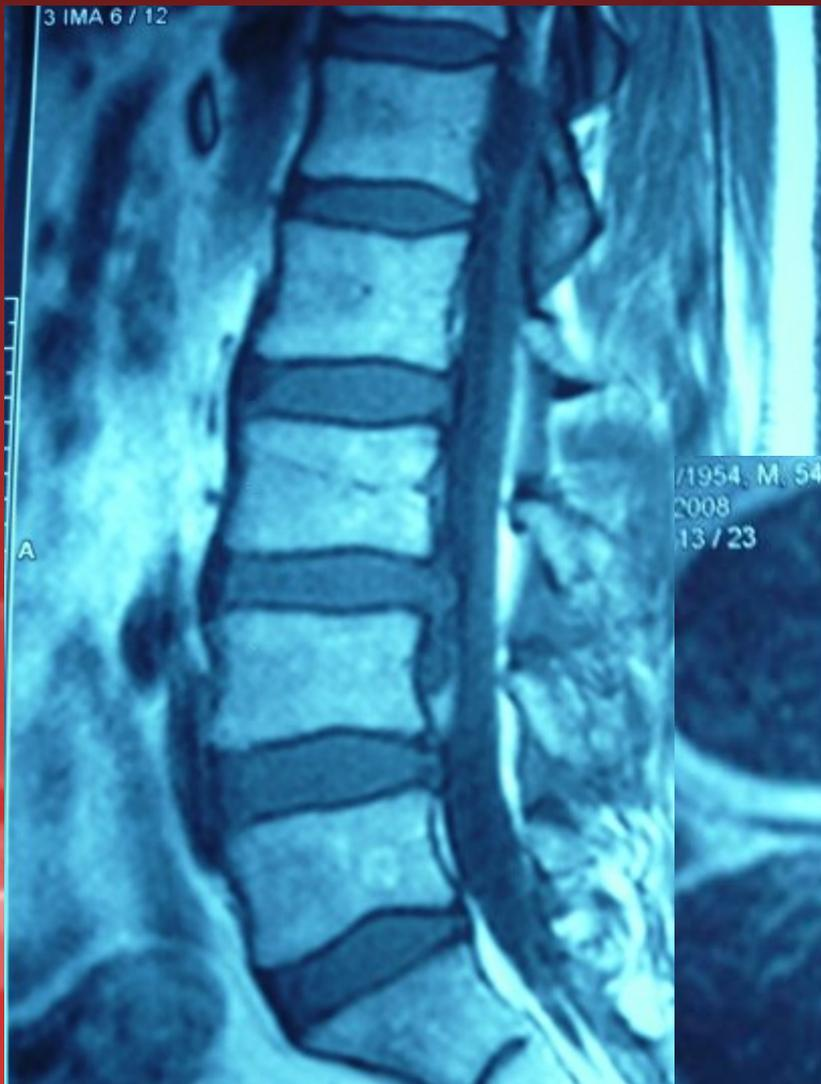

Hernia discal lumbar



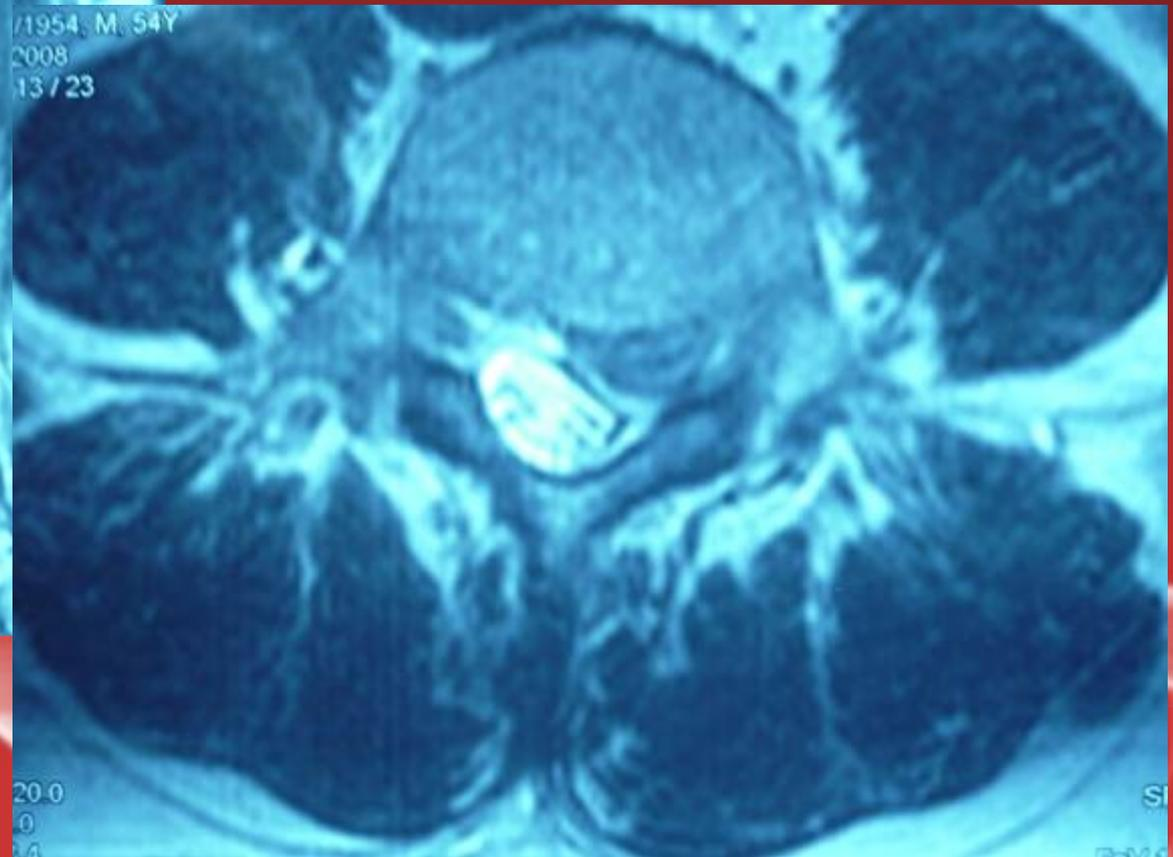

Anatomía de las paravertebrales (1)



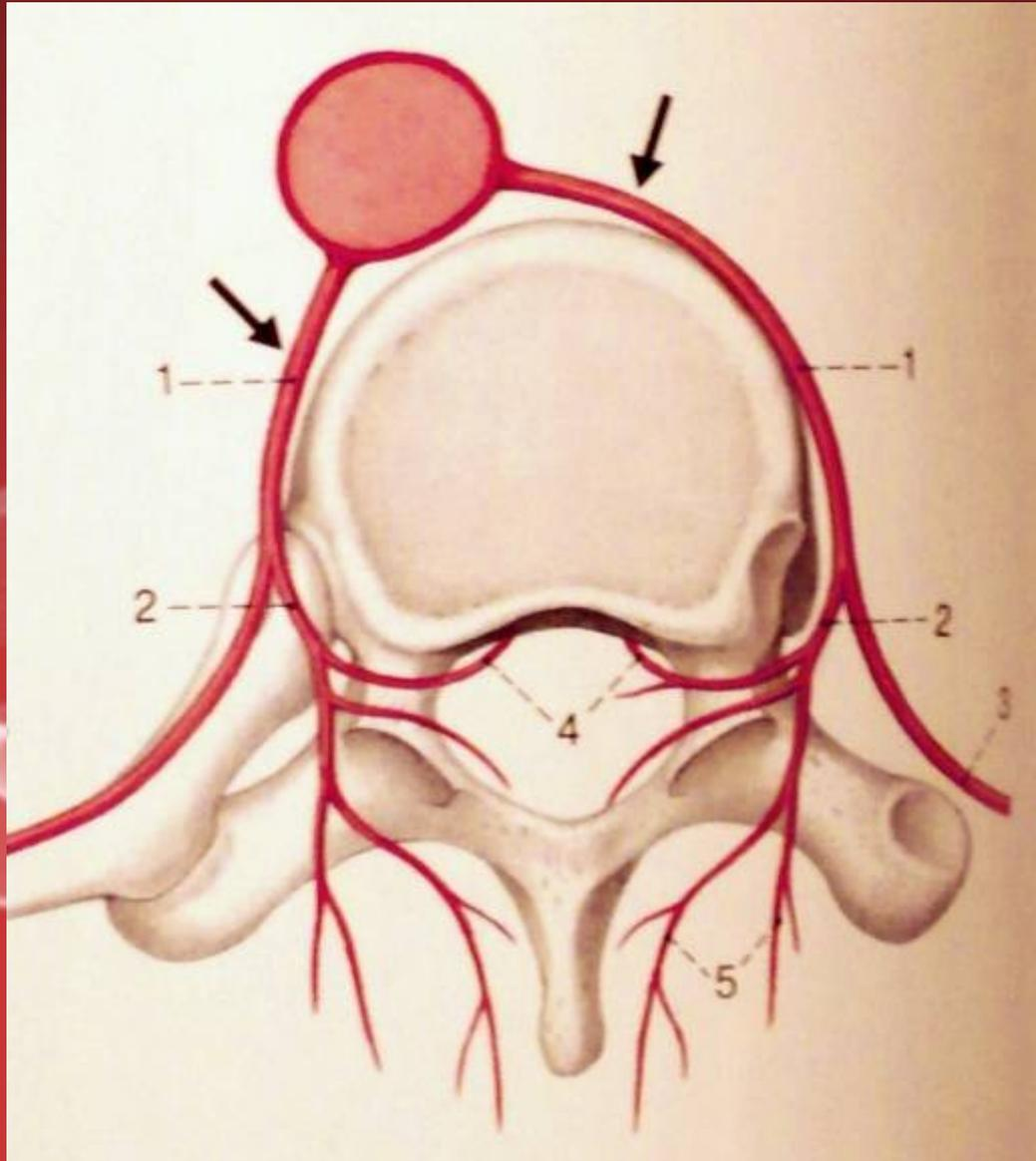

Anatomía de las paravertebrales (2)



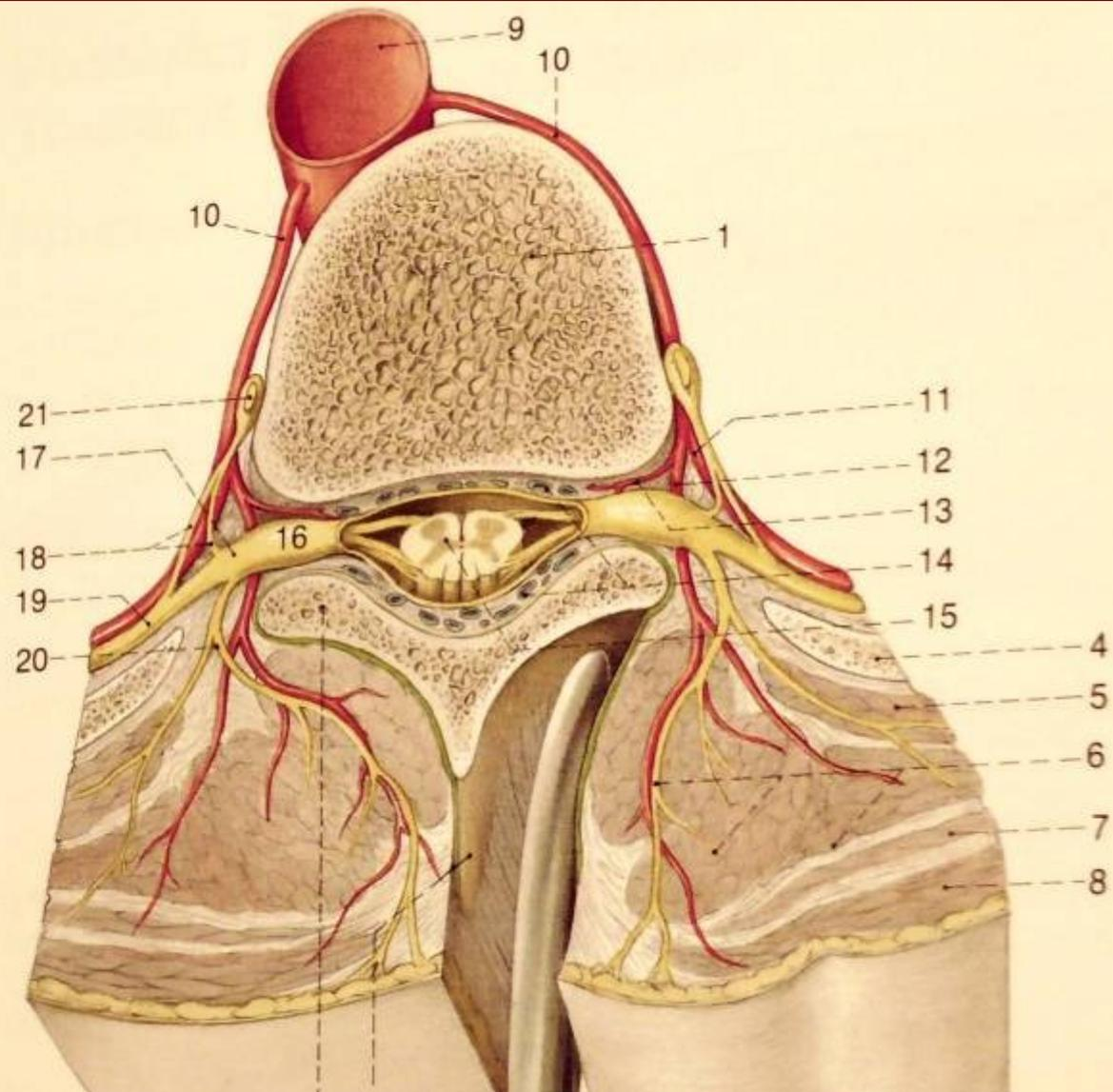

*Tratamientos en quirófano
con anestesia local*

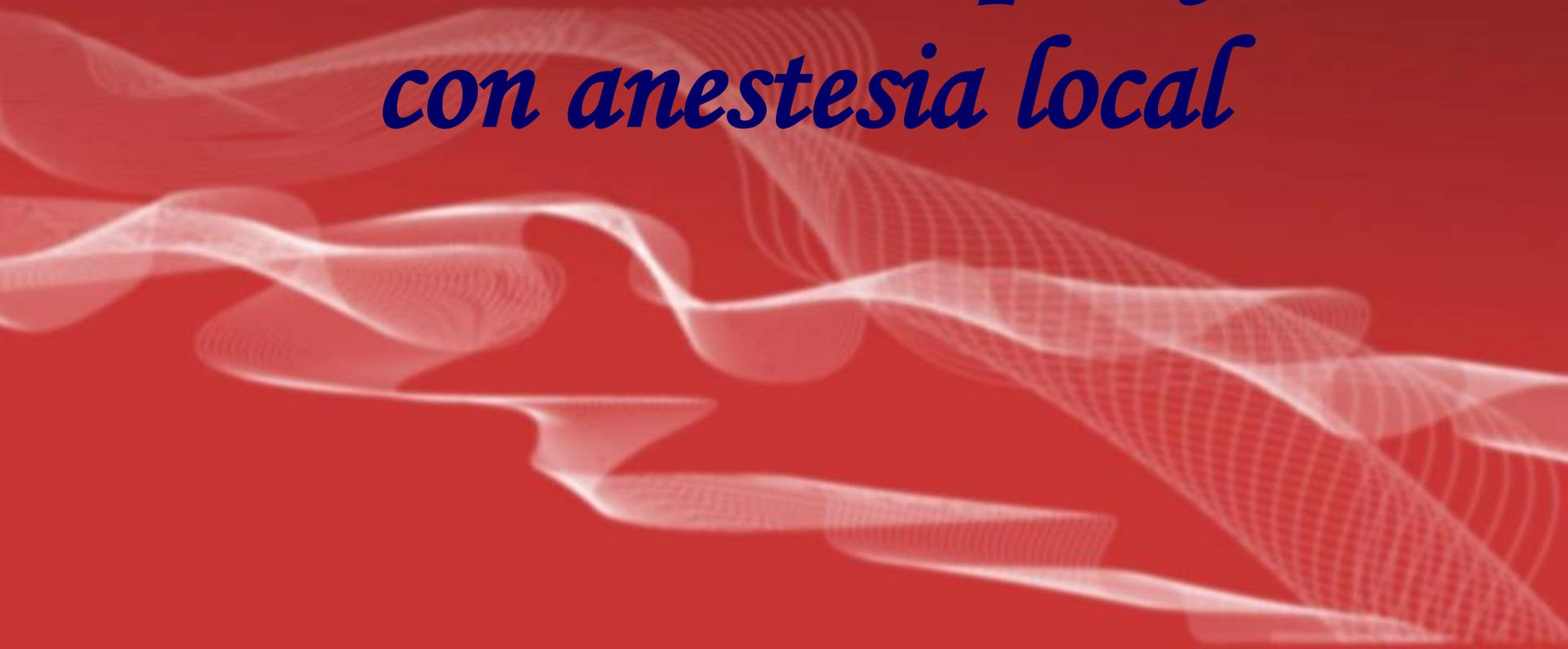

The background of the slide is a solid, vibrant red. Overlaid on this background are several abstract, white, wavy lines that resemble smoke or flowing ribbons. These lines are composed of many thin, parallel lines, creating a sense of motion and depth. They are primarily located in the lower half of the slide, with some extending upwards towards the text.

Anatomía de superficie columna cervical



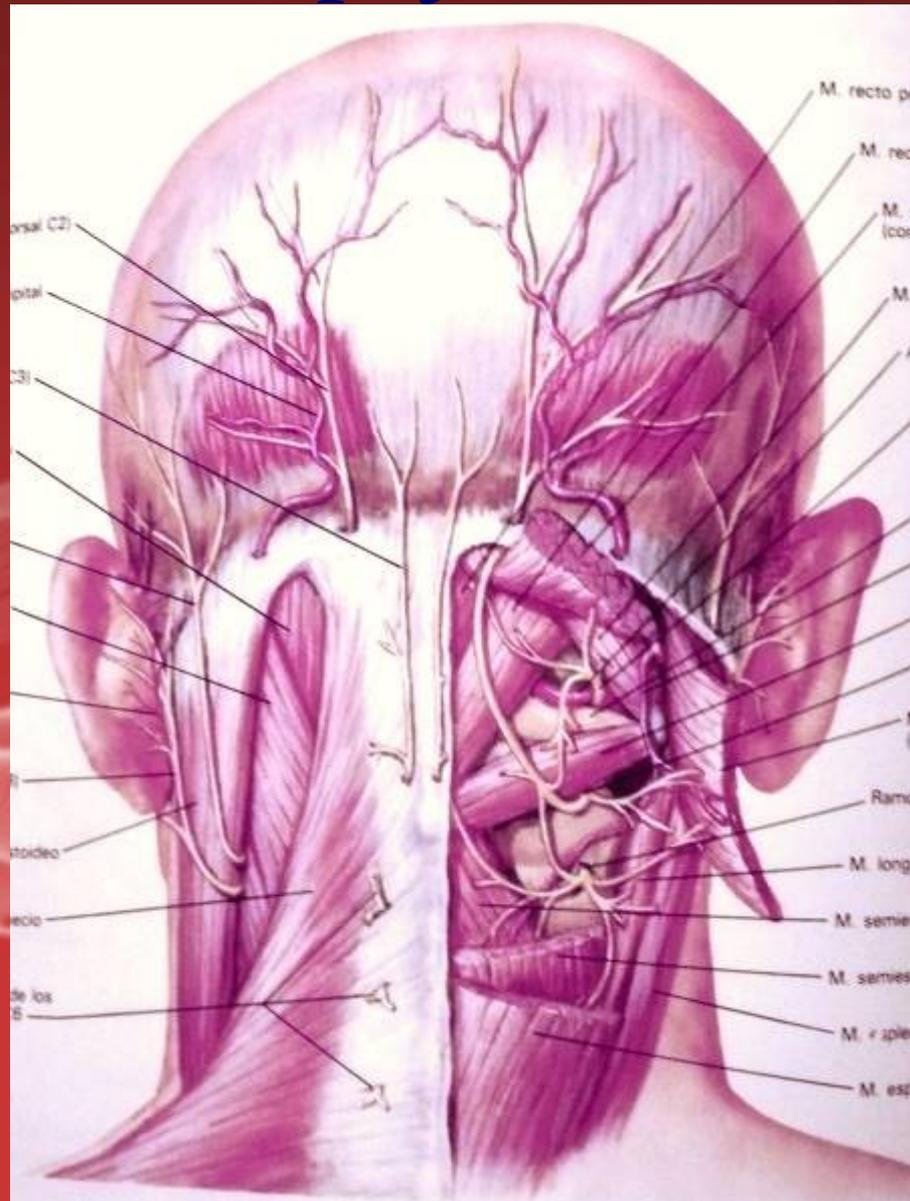

Anatomía profunda de la columna cervical



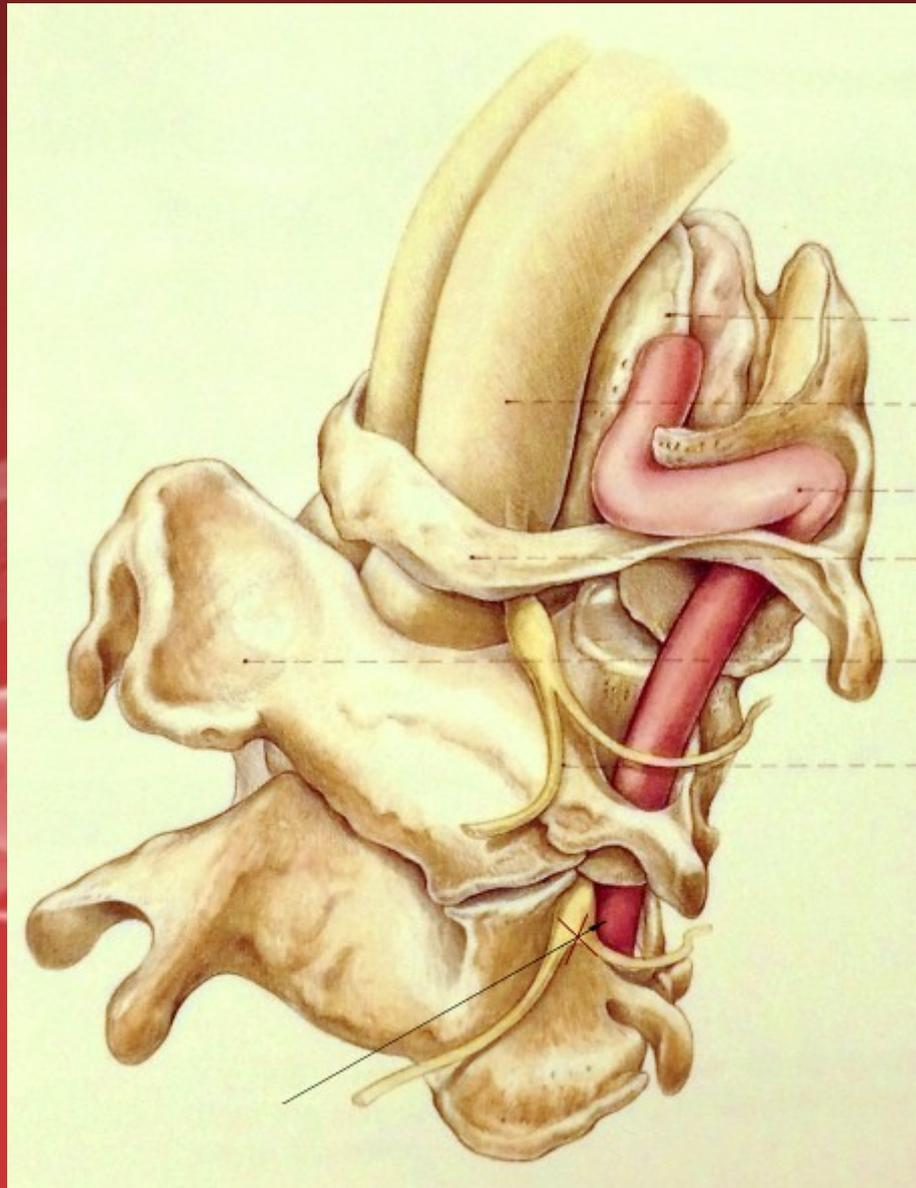

Columna cervical alta



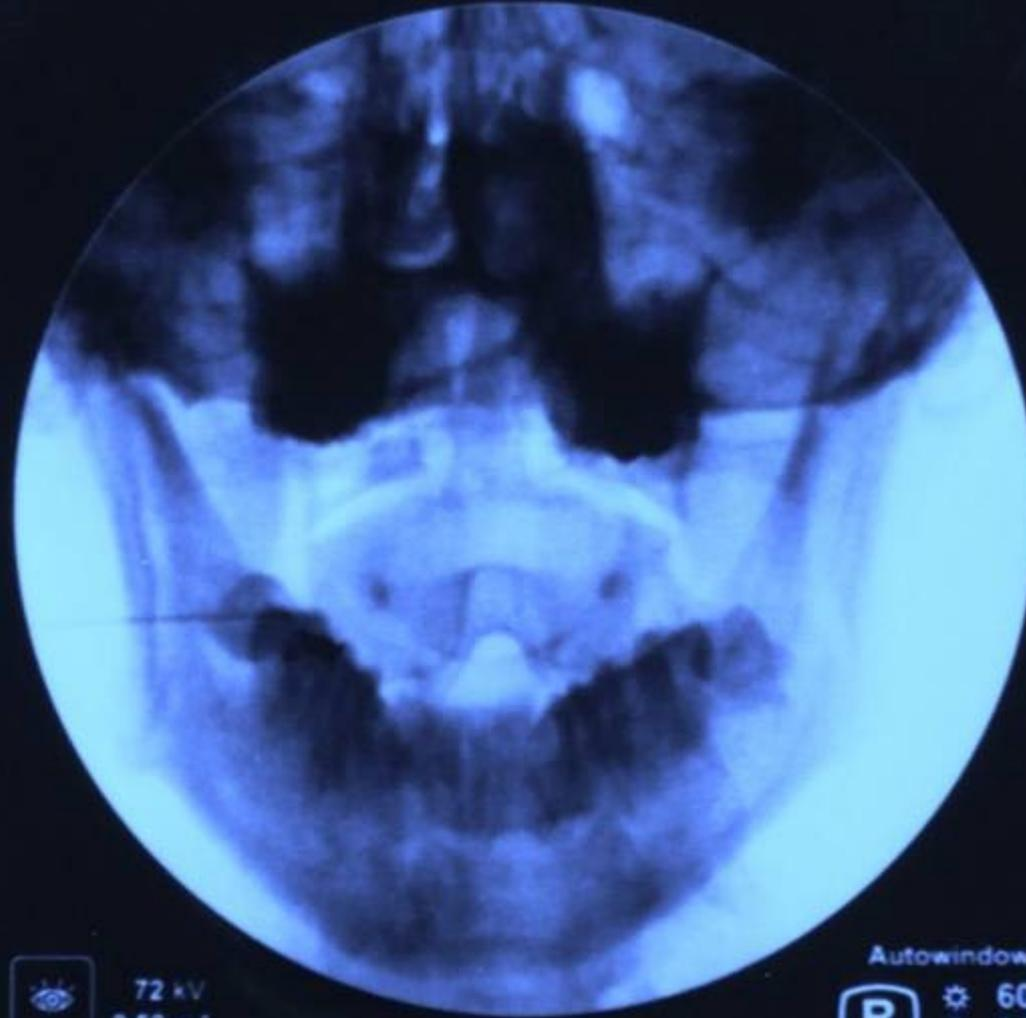

72 kV
2.52 mA



Autowindow

60
33

GE-OEC Fluorostar C. Q. M.

Dr. Kirchner, Fernando

Columna cervical baja



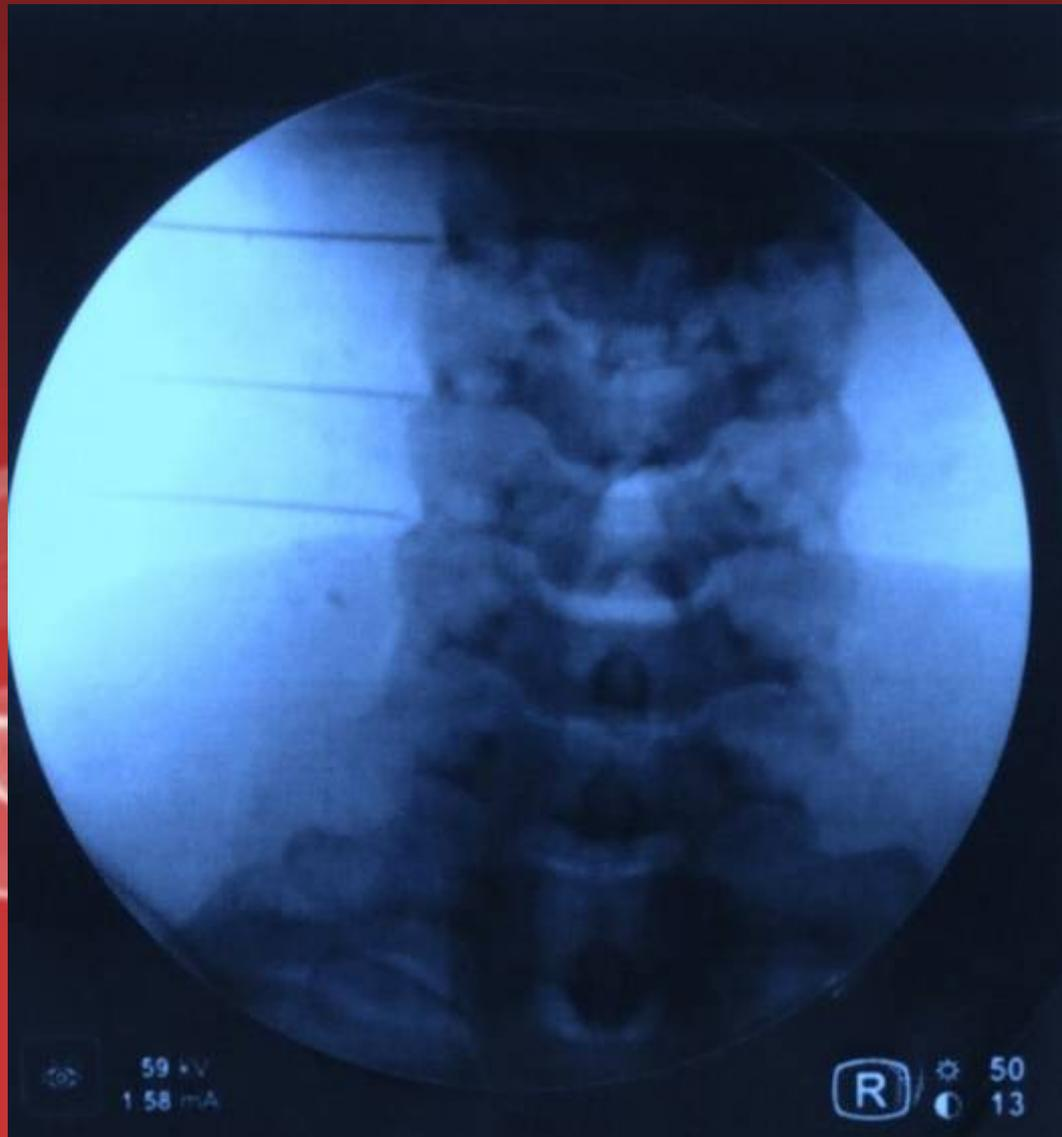

Rizólisis

*Siempre en
quirófano*

- *Con anestesia local*
- *Con sedación en régimen ambulatorio*
- *Bajo sedación profunda con corta estancia*



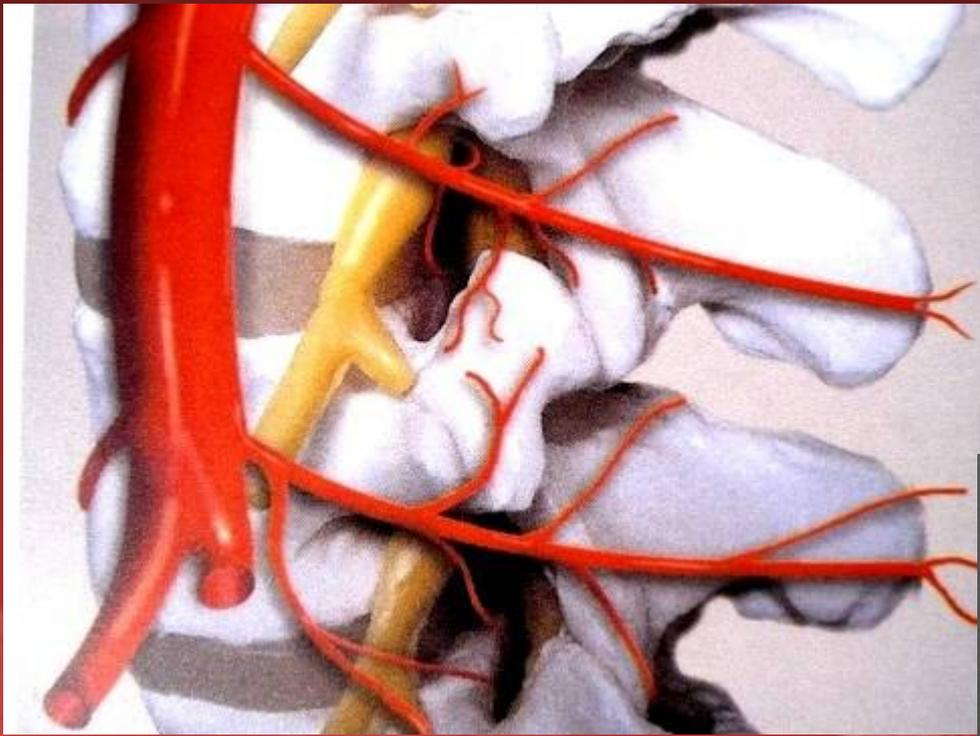

Columna lumbar

Radiofrecuencia

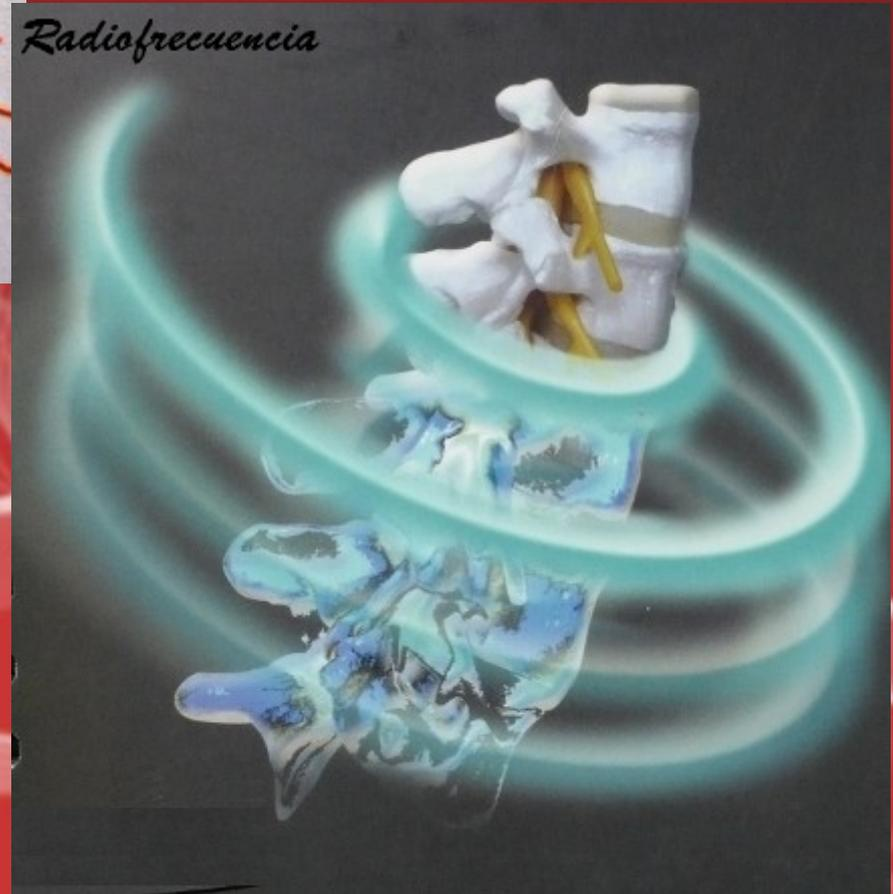

Lesión thermal

Columna lumbar



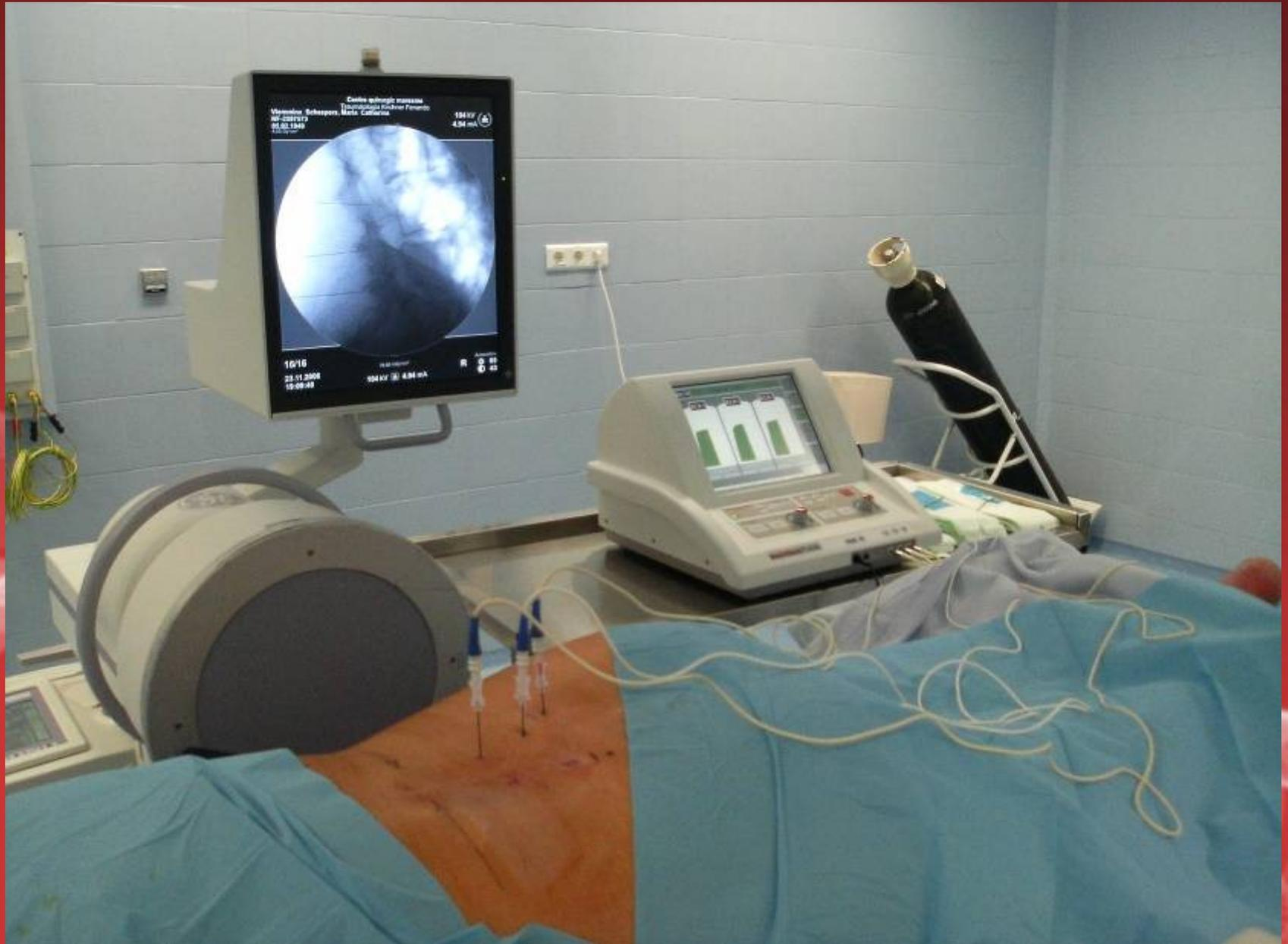

Raíz L4 con radiofrecuencia pulsada



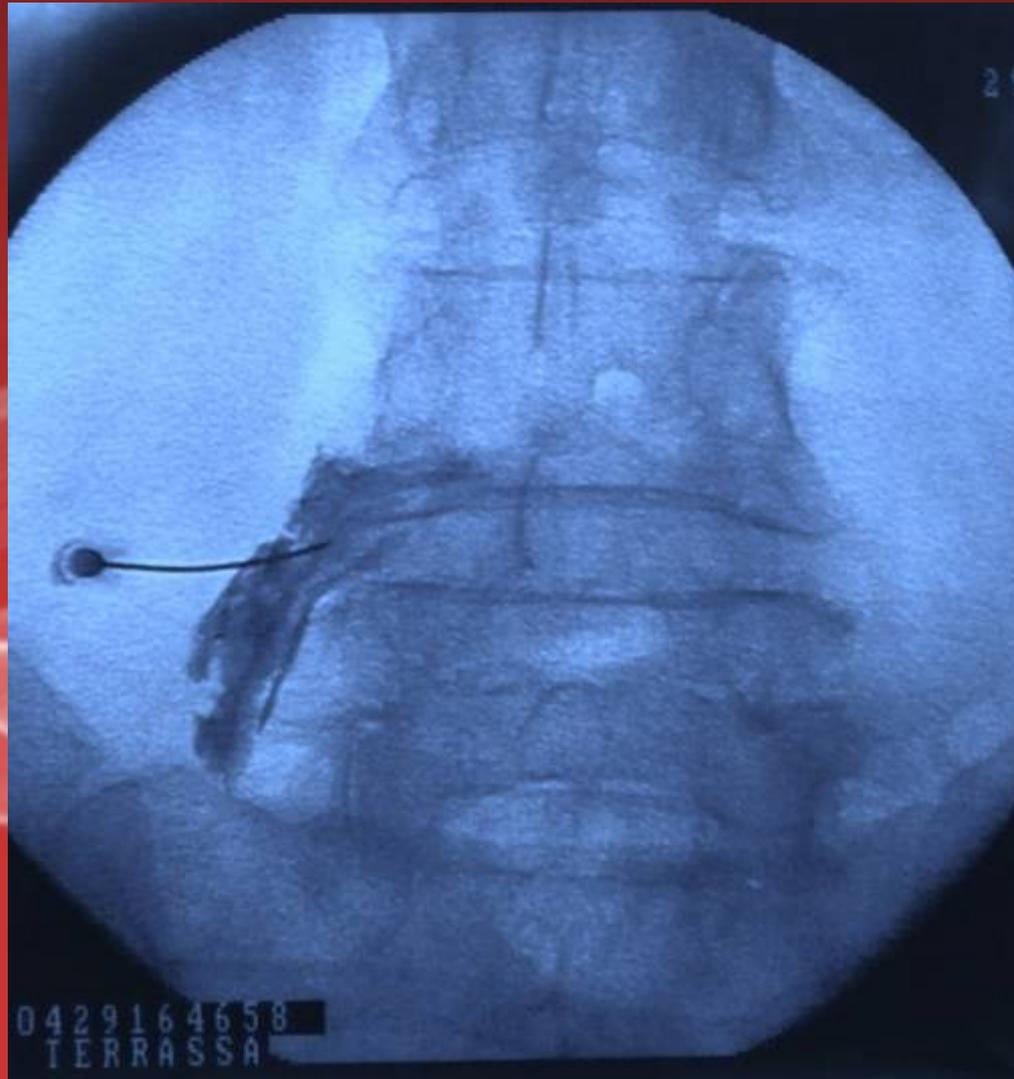

Rizólisis + radiofrecuencia pulsada

*Terapias combinadas en quirófano bajo
sedación profunda con control
radioscópico permanente*

Raíces Lumbares

1-Búsqueda:

a) Por radiculalgia

b) Por estímulo con radiofrecuencia



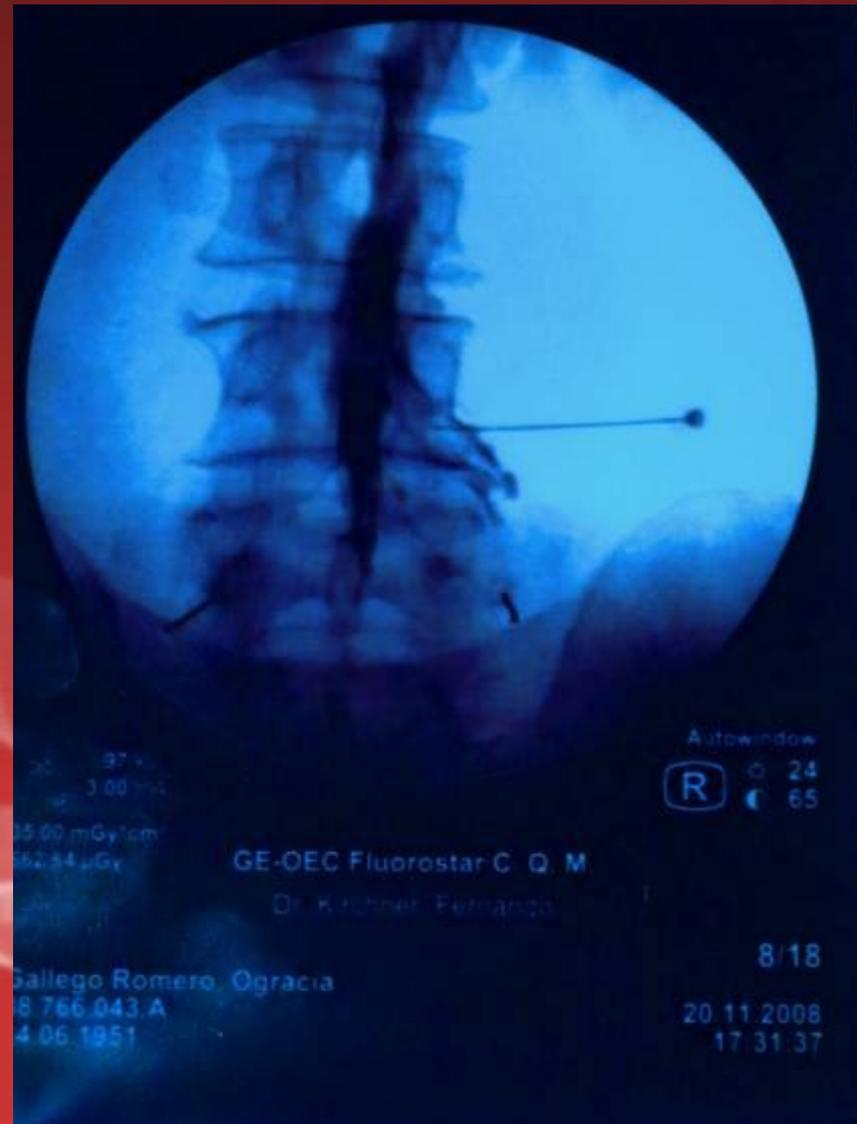

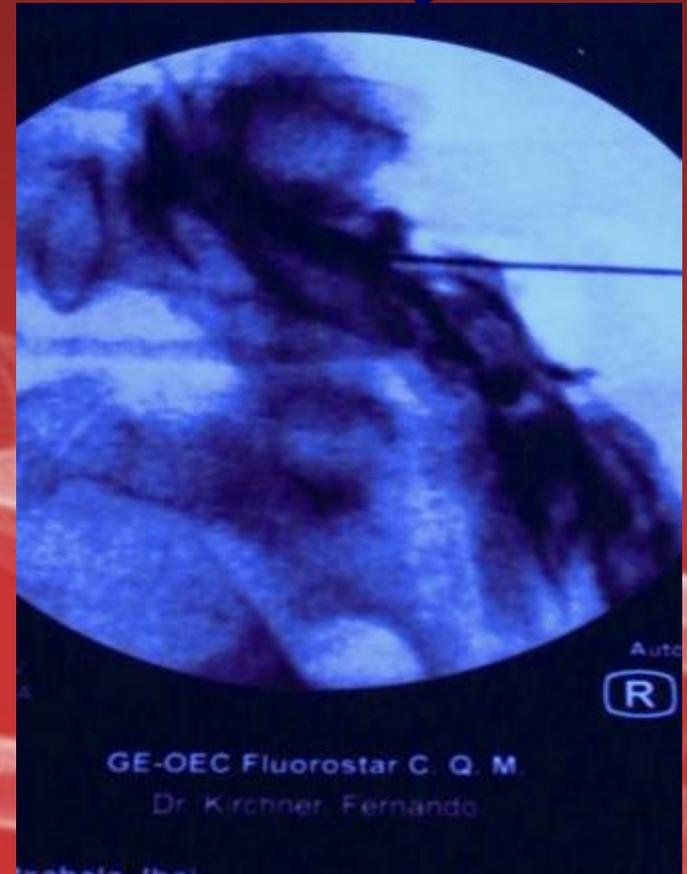

2-Confirmación:

Omnitrast 240

Rizólisis con radiofrecuencia (80 °) + Discólisis con O2 O3





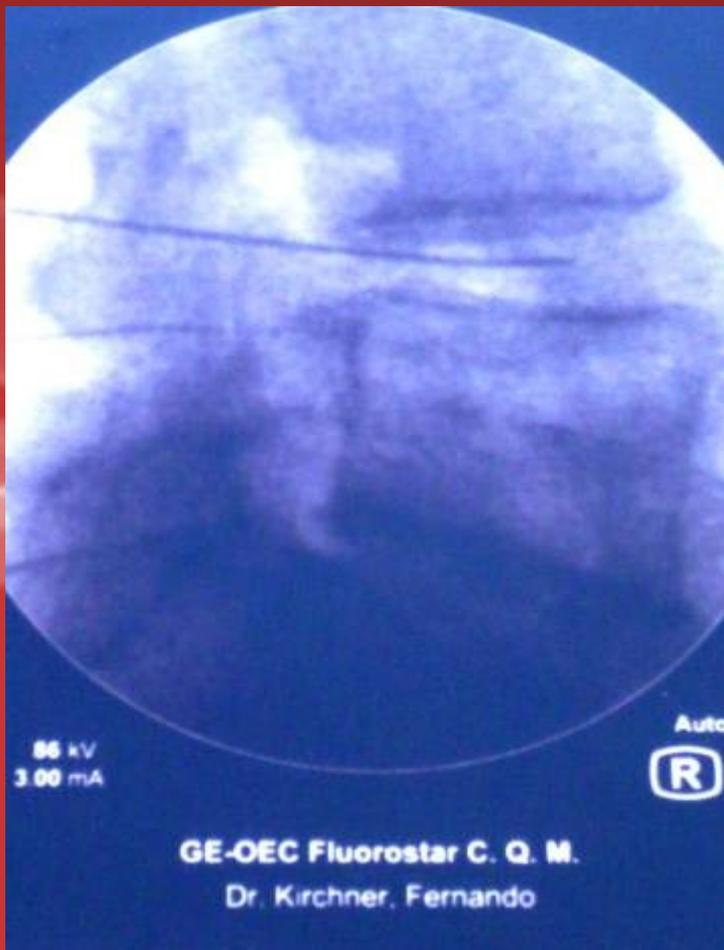

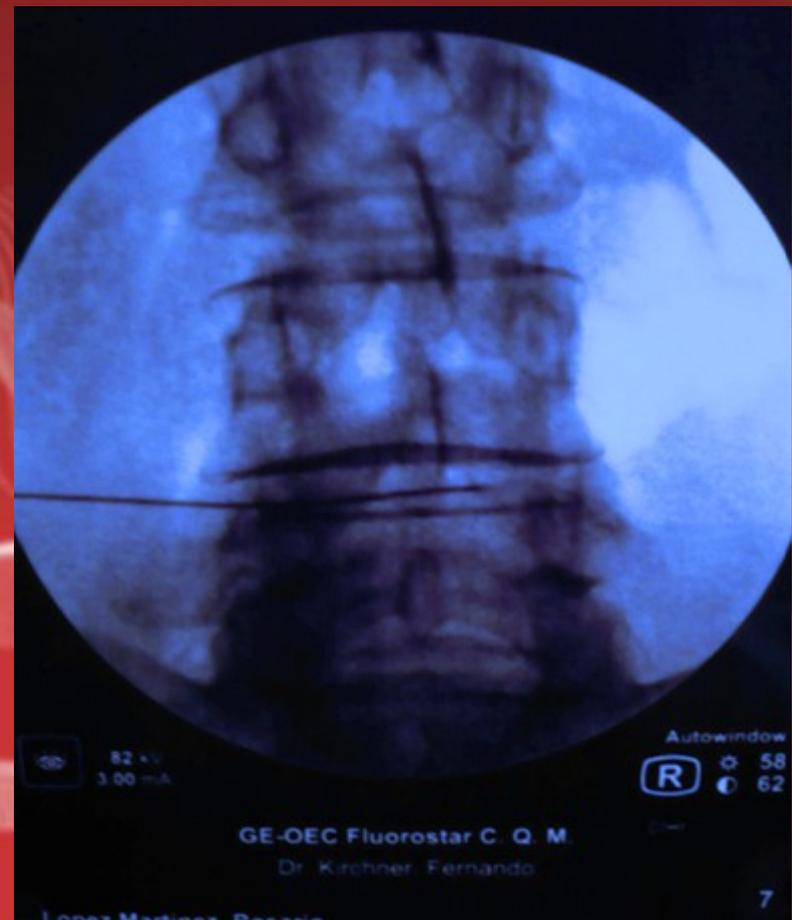

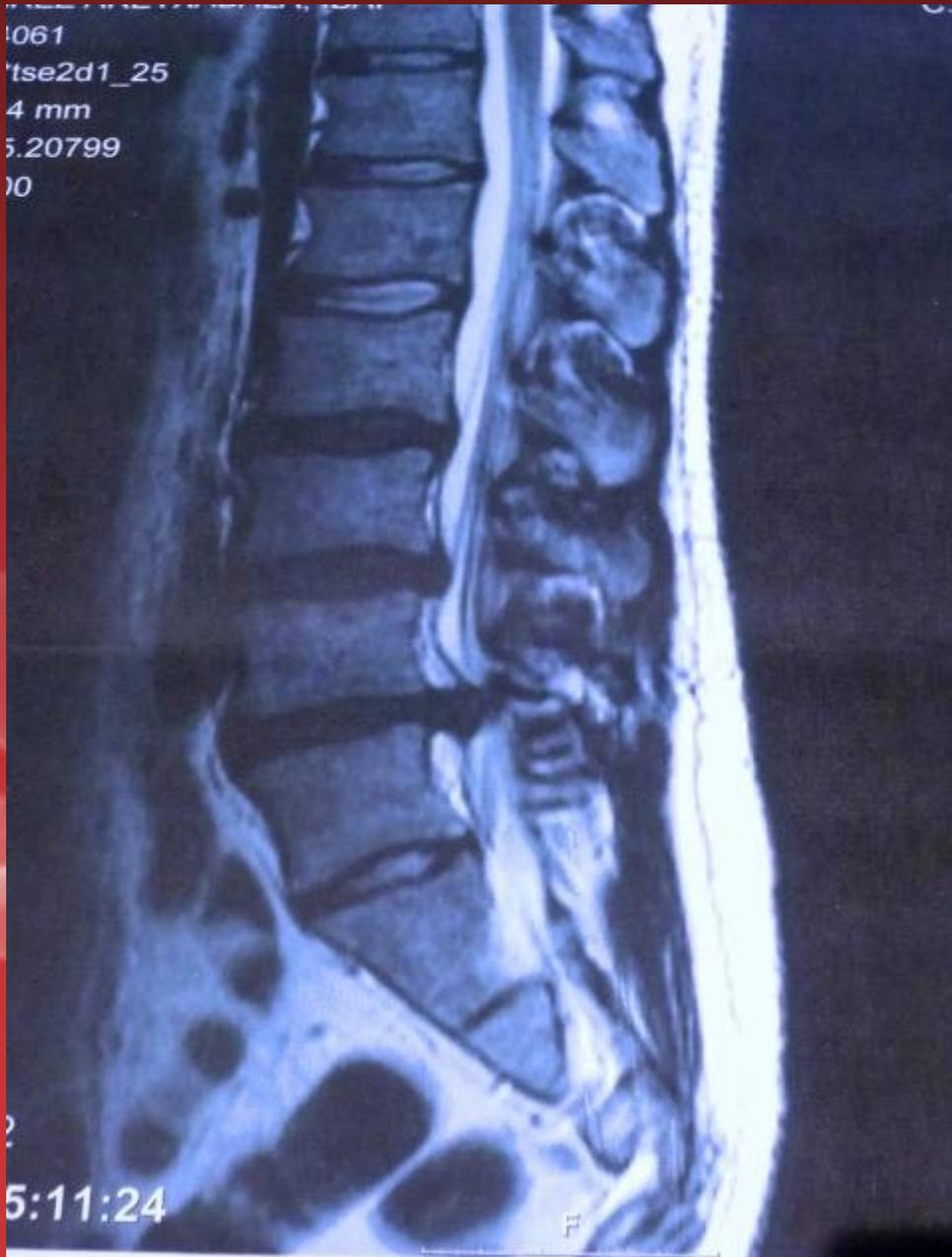

Hernia Discal

L4-L5

L5-S1

*1- Radiofrecuencia
a las facetas*

*2- Radiofrecuencia
pulsada a la raíz*

*3- Discolisis en ambos
niveles con*

02 03

*Discolisis con
Oxígeno-ozonoterapia
intradiscal*

*10-20 cc a
30 de conc.*



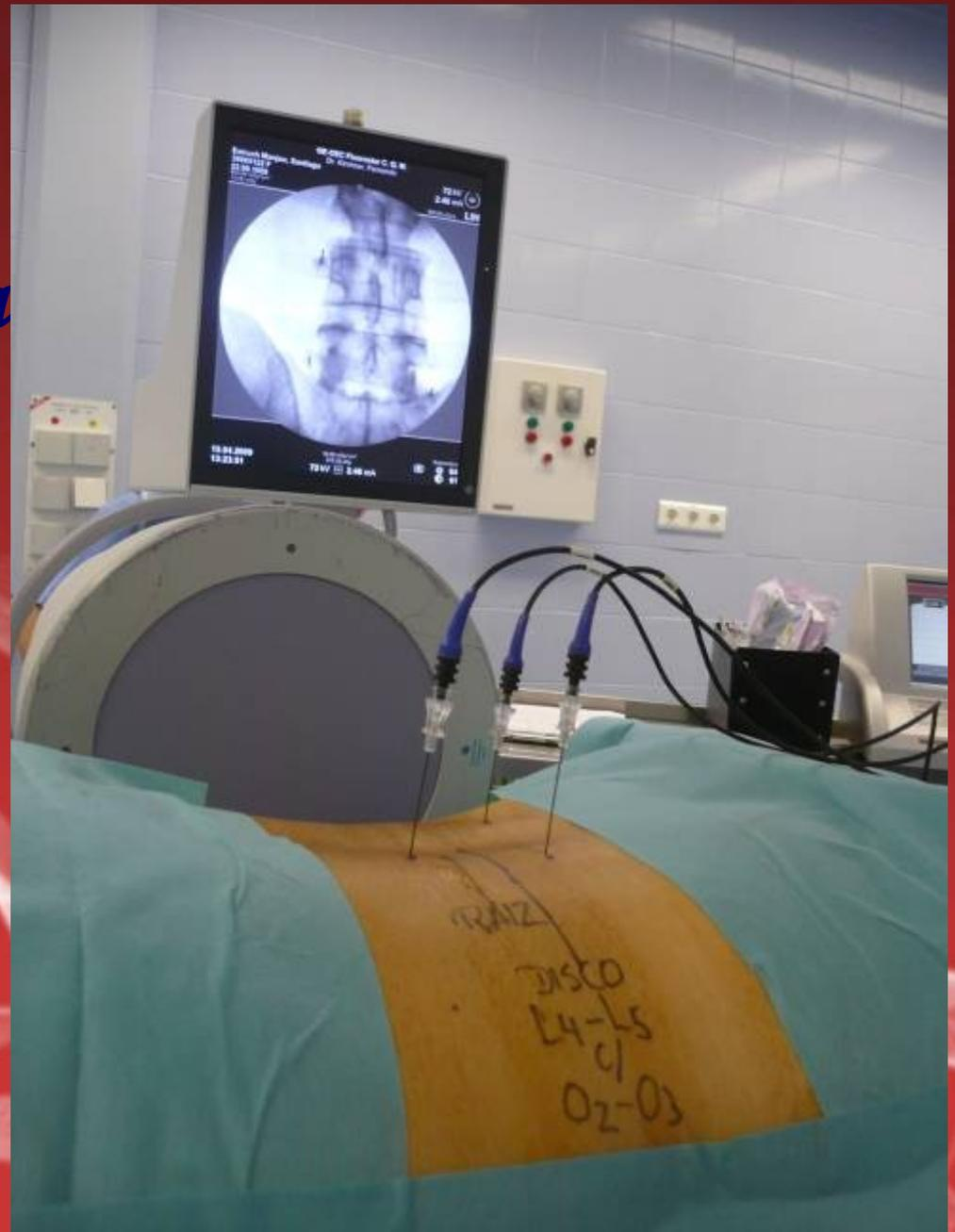

Aplicación de Ozono desde fuera del campo operativo-aséptico



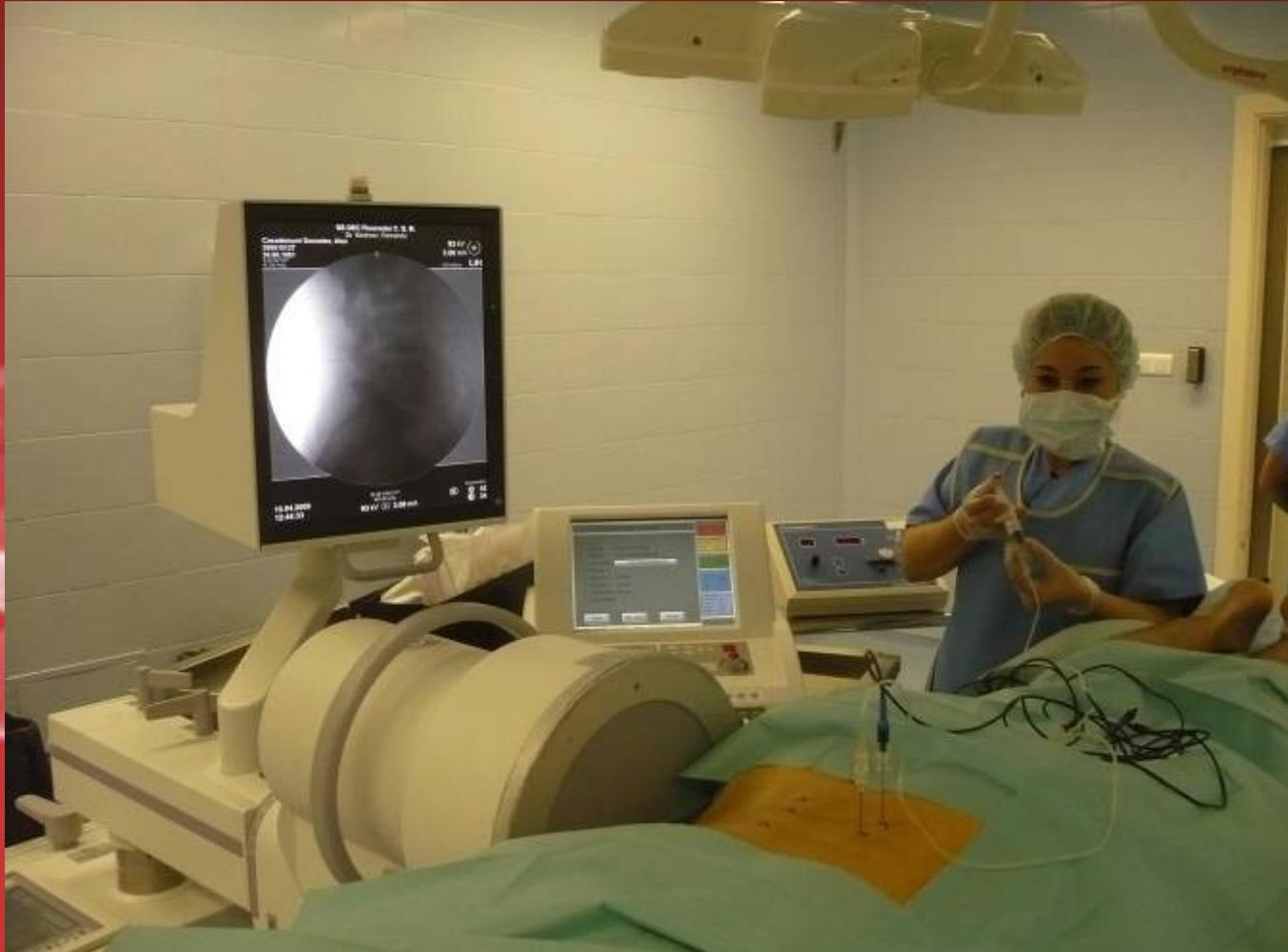

Fenómeno radiológico de los discos con el O₂ O₃





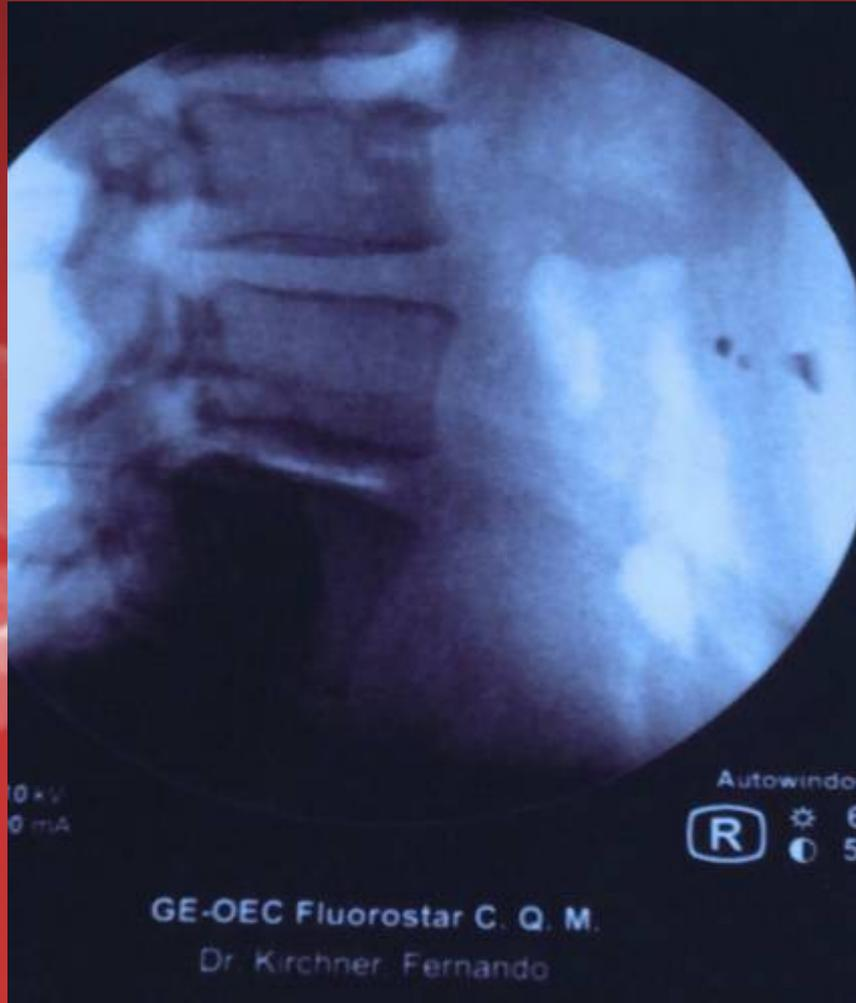

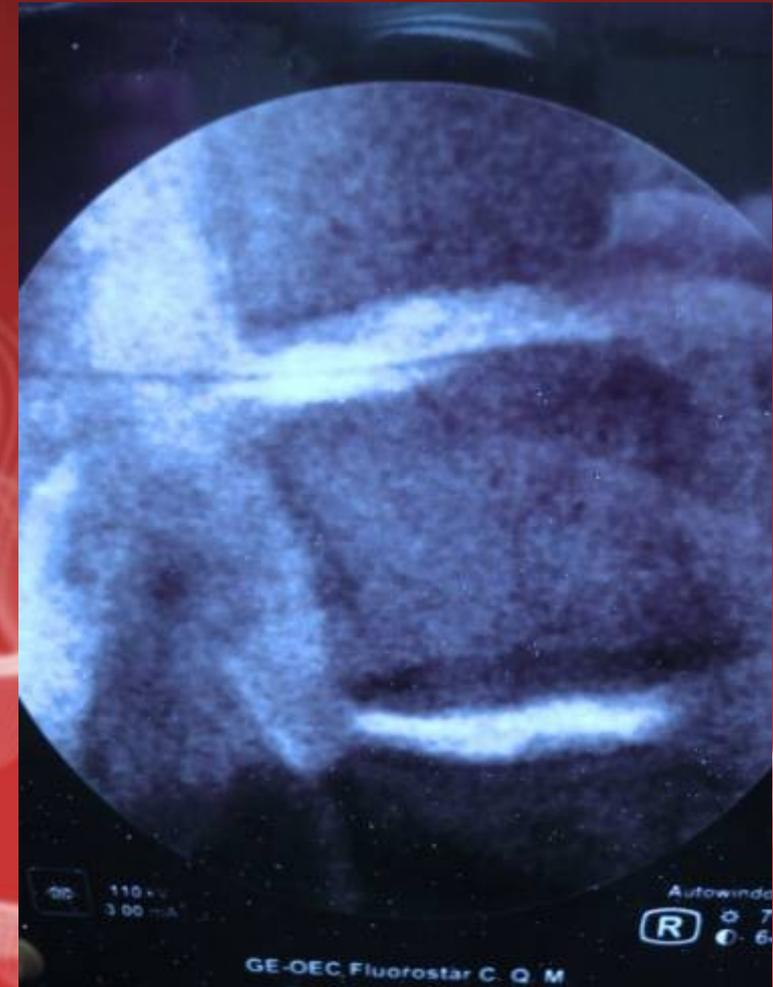

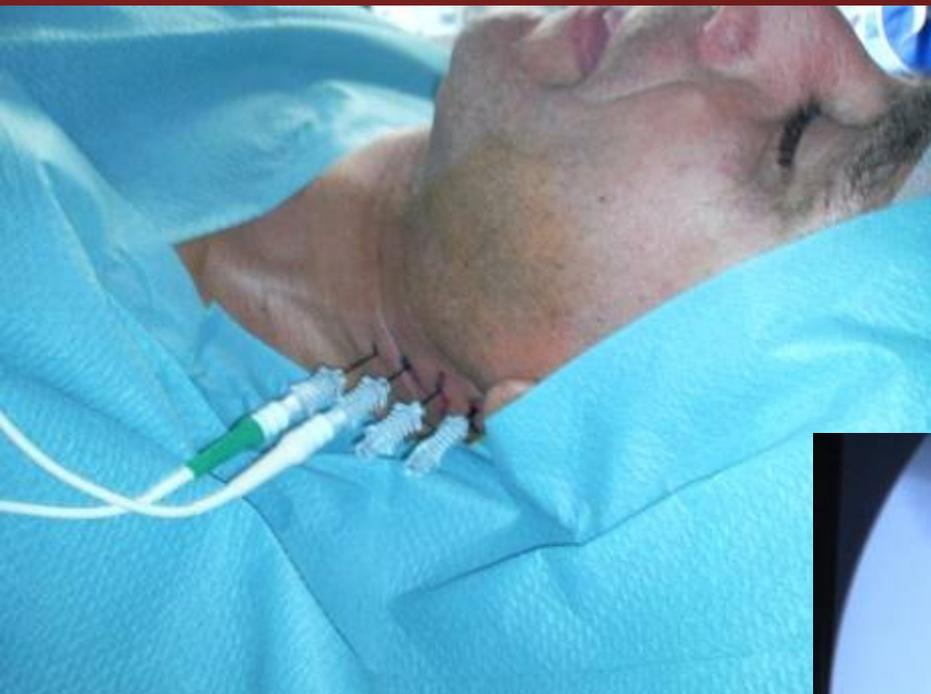

Columna cervical



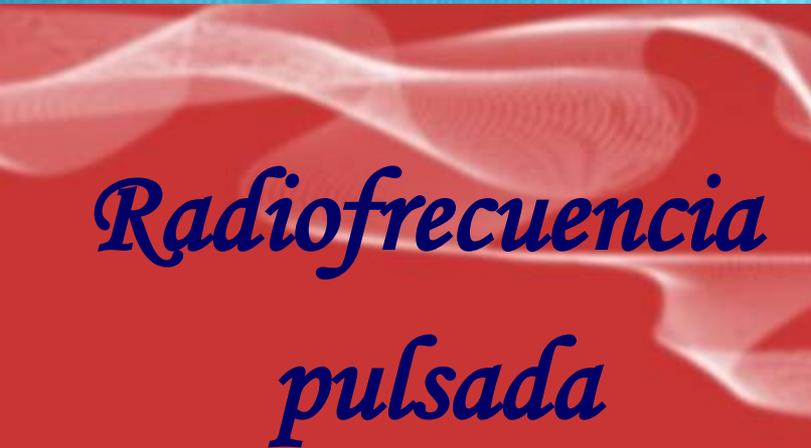

*Radiofrecuencia
pulsada*



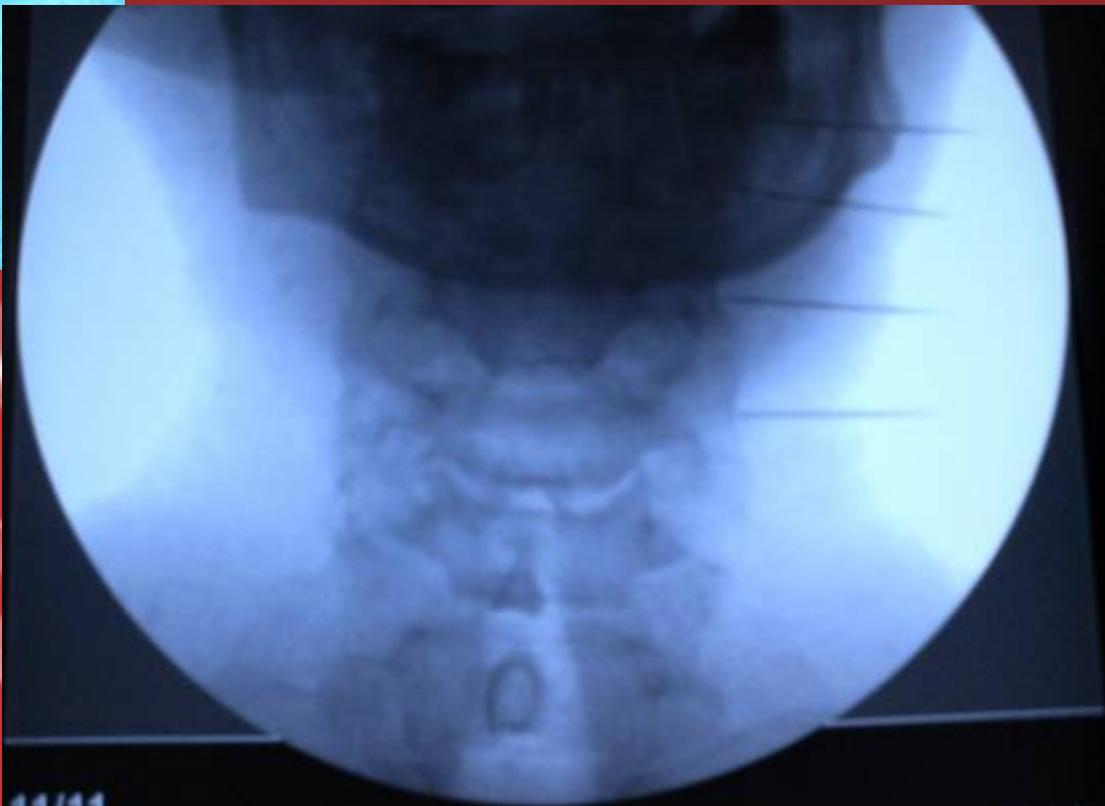

Radiofrecuencia pulsada (40°- 42°) en columna cervical alta





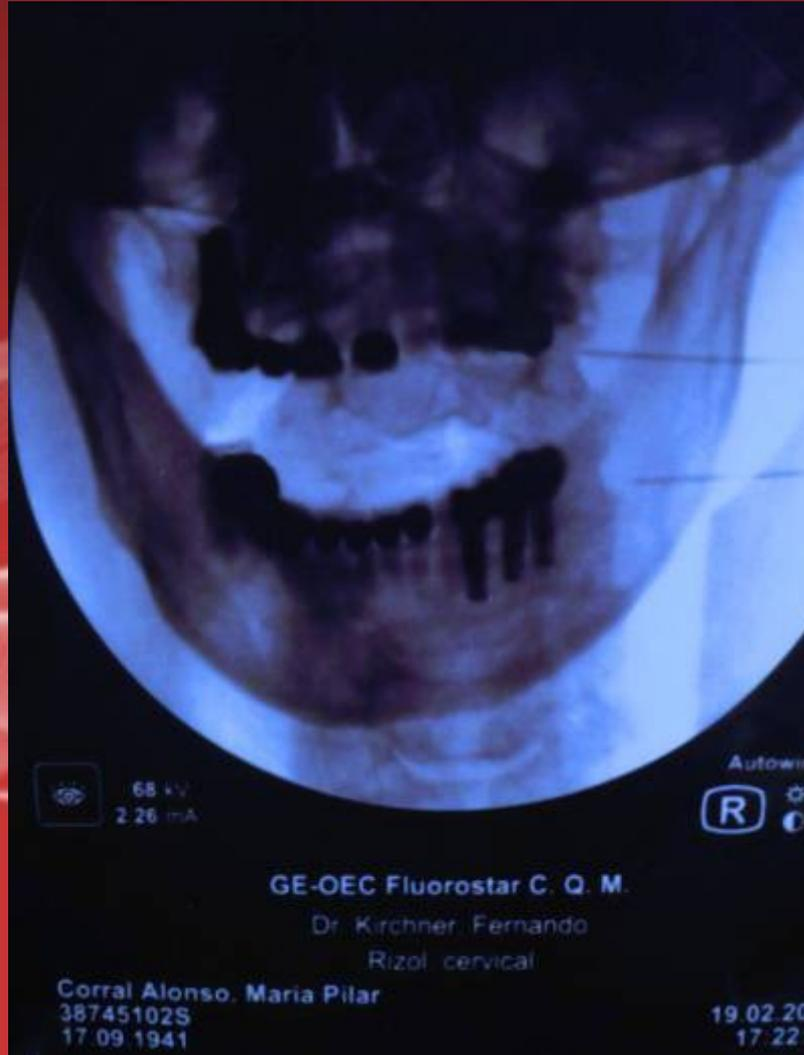

*Hasta nuestro próximo
encuentro*